



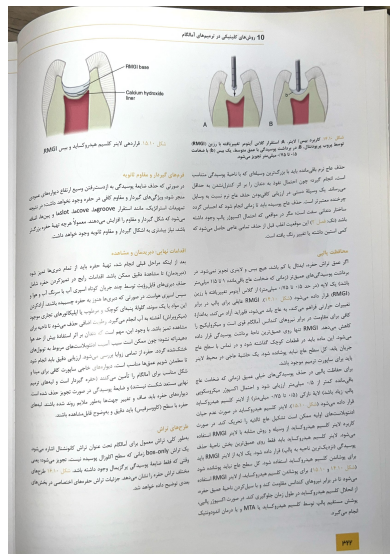
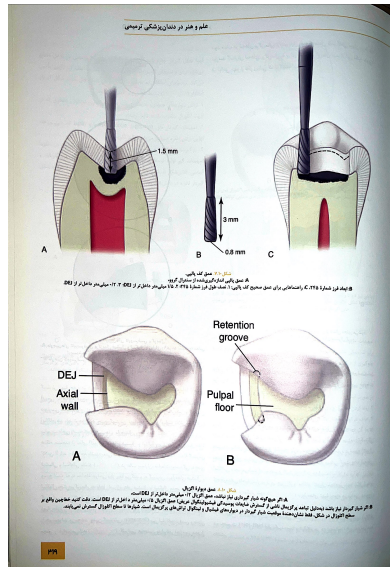










Figure 1 consists of four panels labeled A, B, C, and D. Panel A shows a straight root canal preparation with a file. Panel B shows a curved root canal preparation using a hand file. Panel C is a radiograph showing the prepared root canal. Panel D is a radiograph showing the prepared root canal with labels for 'Peripheral seal' and 'Sealant peripheral seal'.

[illegible][illegible]

پوششده در اینستخوان، تمامی قرار گرفته، و در محدودۀ آن قرار می‌شود.

تشریح شد.

تأثيرات بيوتال و بيستال و ايسكلول و ادمير كورد

در حلقه‌های کلاسیک آمالگام

[illegible]

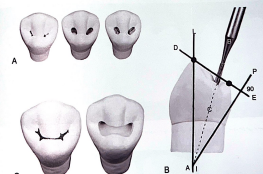

پروژه: بررسی امکان استفاده از نیروی انسانی در بخش‌های مختلف سازمان

[illegible]

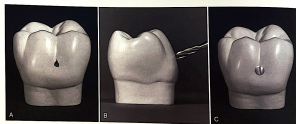

17. June



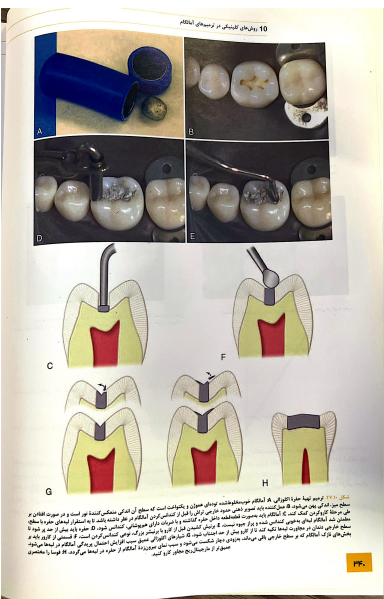

10. پاره‌های دندانپزشکی در ترمیمی دندان



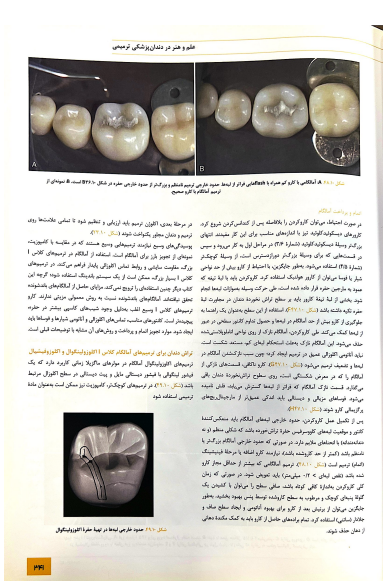

11. پاره‌های دندانپزشکی در ترمیمی دندان



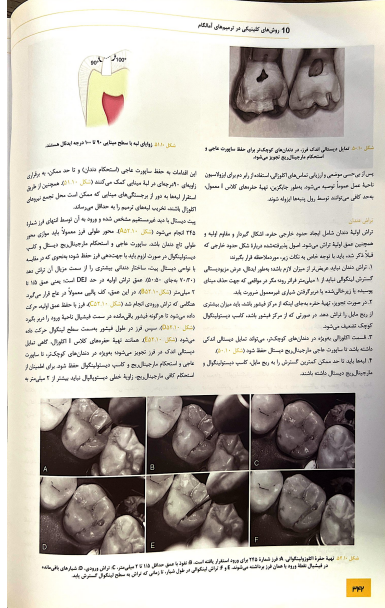

12. پاره‌های دندانپزشکی در ترمیمی دندان



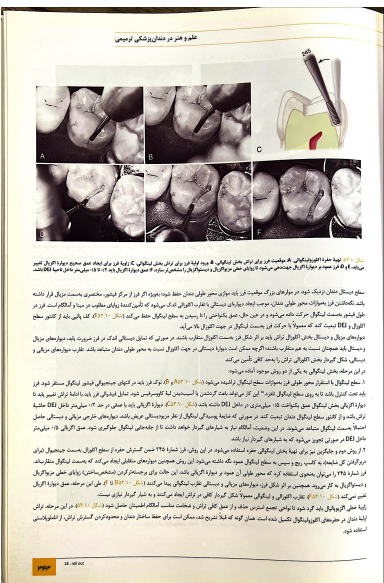

13. پاره‌های دندانپزشکی در ترمیمی دندان



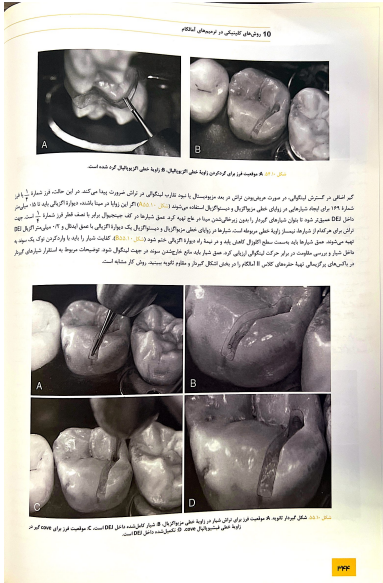

14. پاره‌های دندانپزشکی در ترمیمی دندان



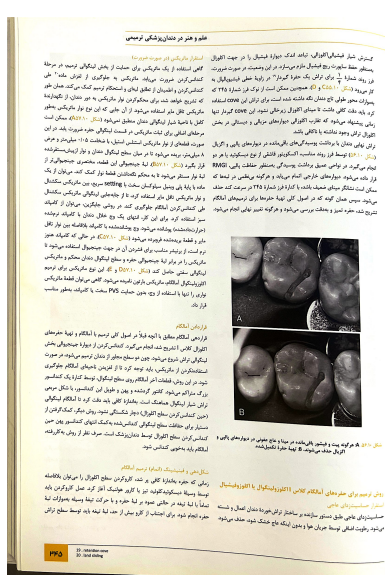

15. پاره‌های دندانپزشکی در ترمیمی دندان



